

Черепно-мозговая травма

Ввиду высокой интенсивности движения, характерной для агломерации Рурской области, нам часто приходится иметь дело с черепно-мозговыми травмами. В зависимости от тяжести травмы имеют место кровоизлияния, подлежащие удалению оперативным путём (эпидуральные или субдуральные гематомы), а также отёк и диффузные кровоизлияния в ткань головного мозга.

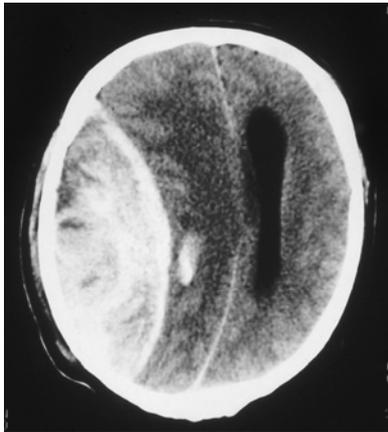

Рис.: Эпидуральная гематома, представляющая опасность для жизни

Также мы лечим пациентов с черепно-мозговыми травмами из больницы скорой помощи Дюйсбурга.